

NOME: D.O.S.

IDADE: 45 ANOS

Preceptora: Dra Norma Brito

COMORBIDADES:

- Nega

- HDA: Paciente com miomatose uterina com sangramento uterino anormal, USG pélvica com imagem sugestiva de mioma, exames sem alterações significativas, BetaHCG: negativo em programação de embolização uterina.

Angiografias



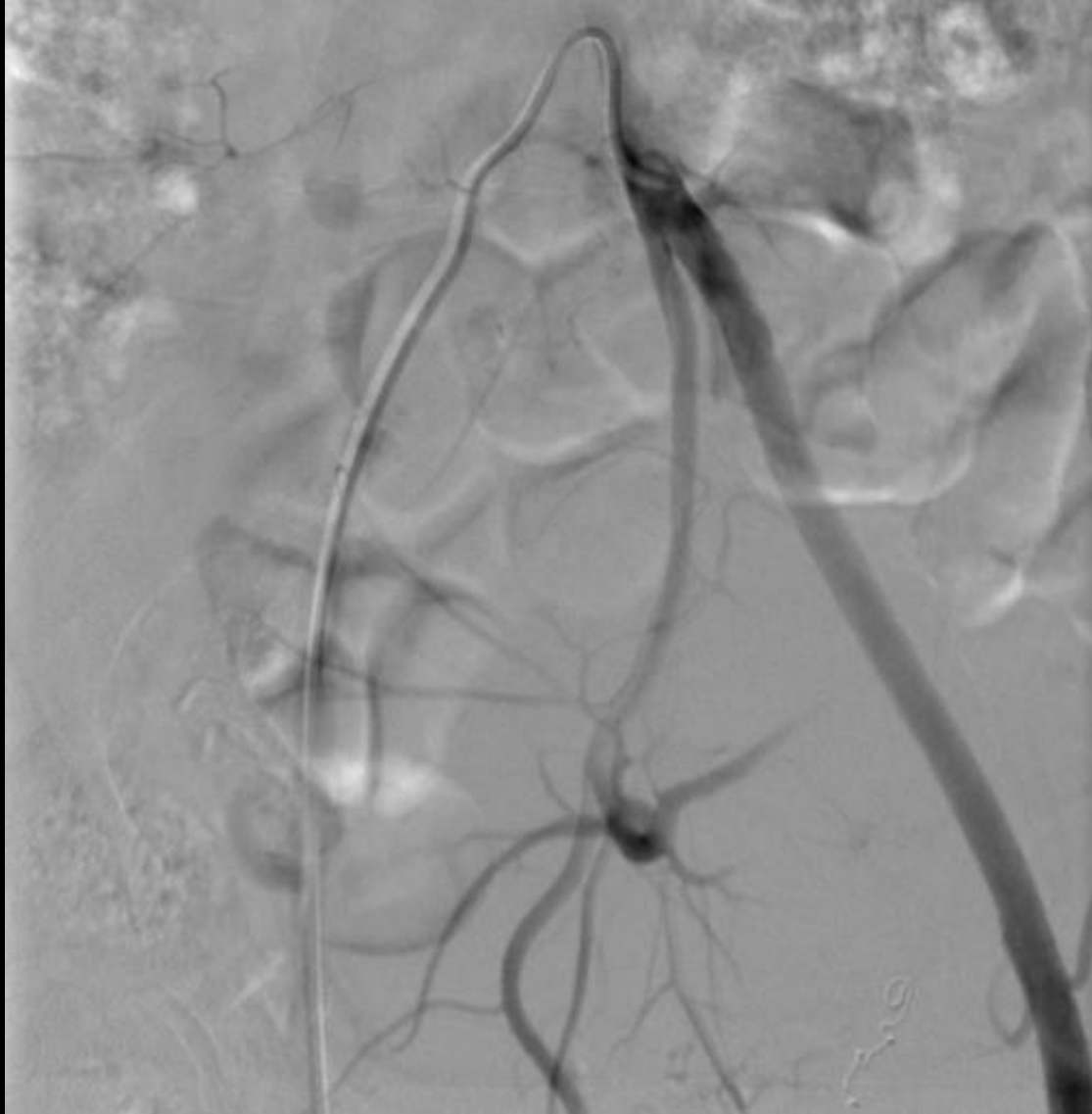

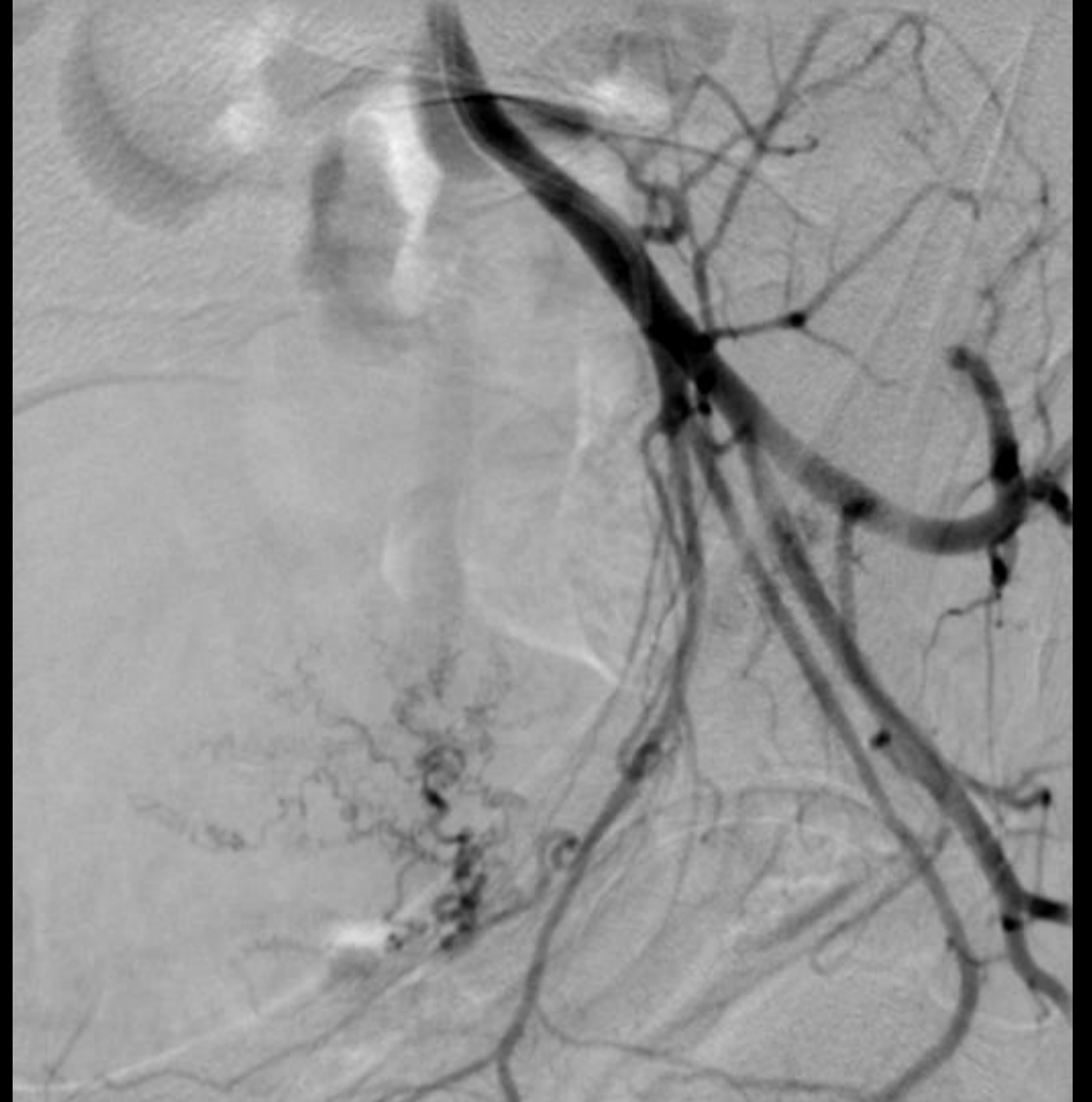

Angiografias Tratamento

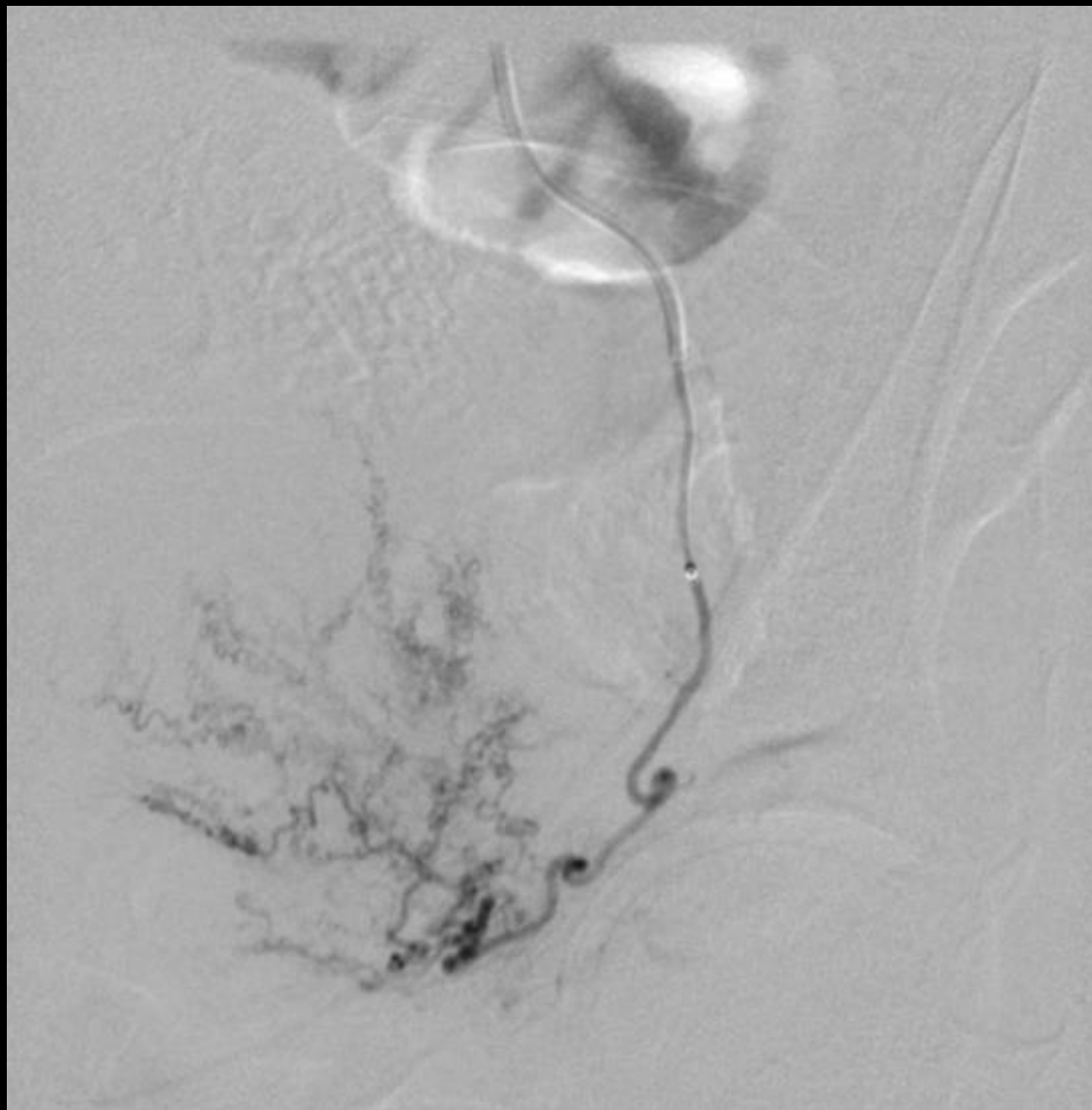

Microcateterização com Maestro SN 2,9F + microguia Avigo

microcateter Maestro SN 2,9F

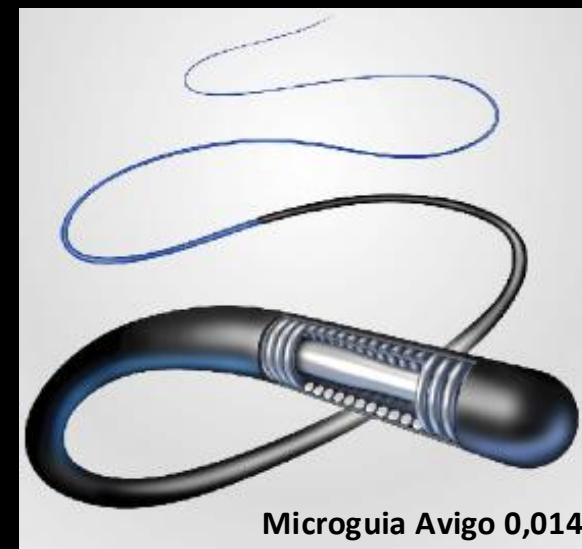

Microguia Avigo 0,014

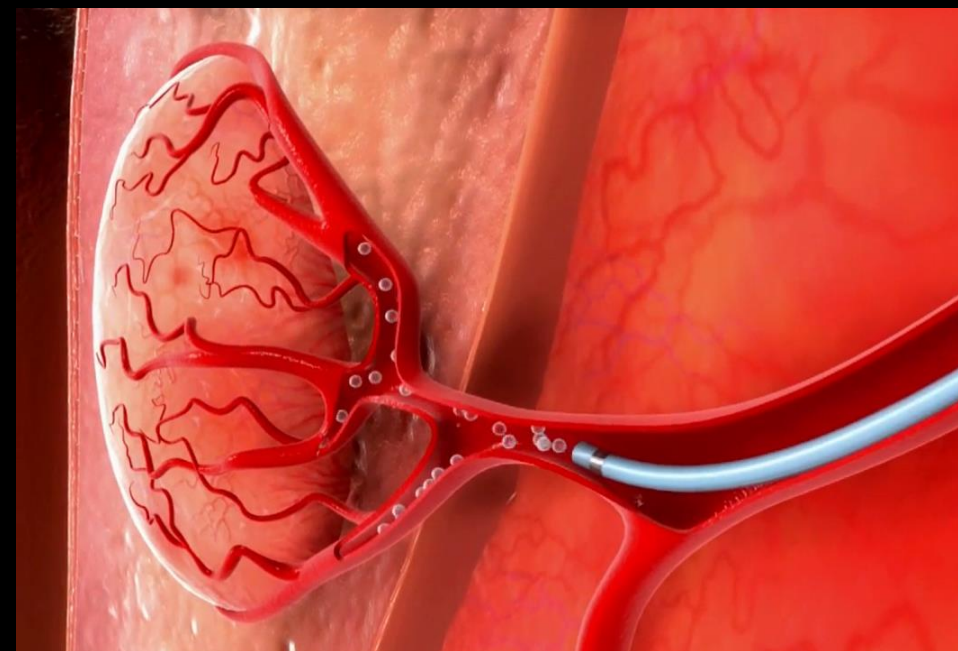

Embolização c/ Embosphere 500-700 e 700-900µm

Angiografias Tratamento



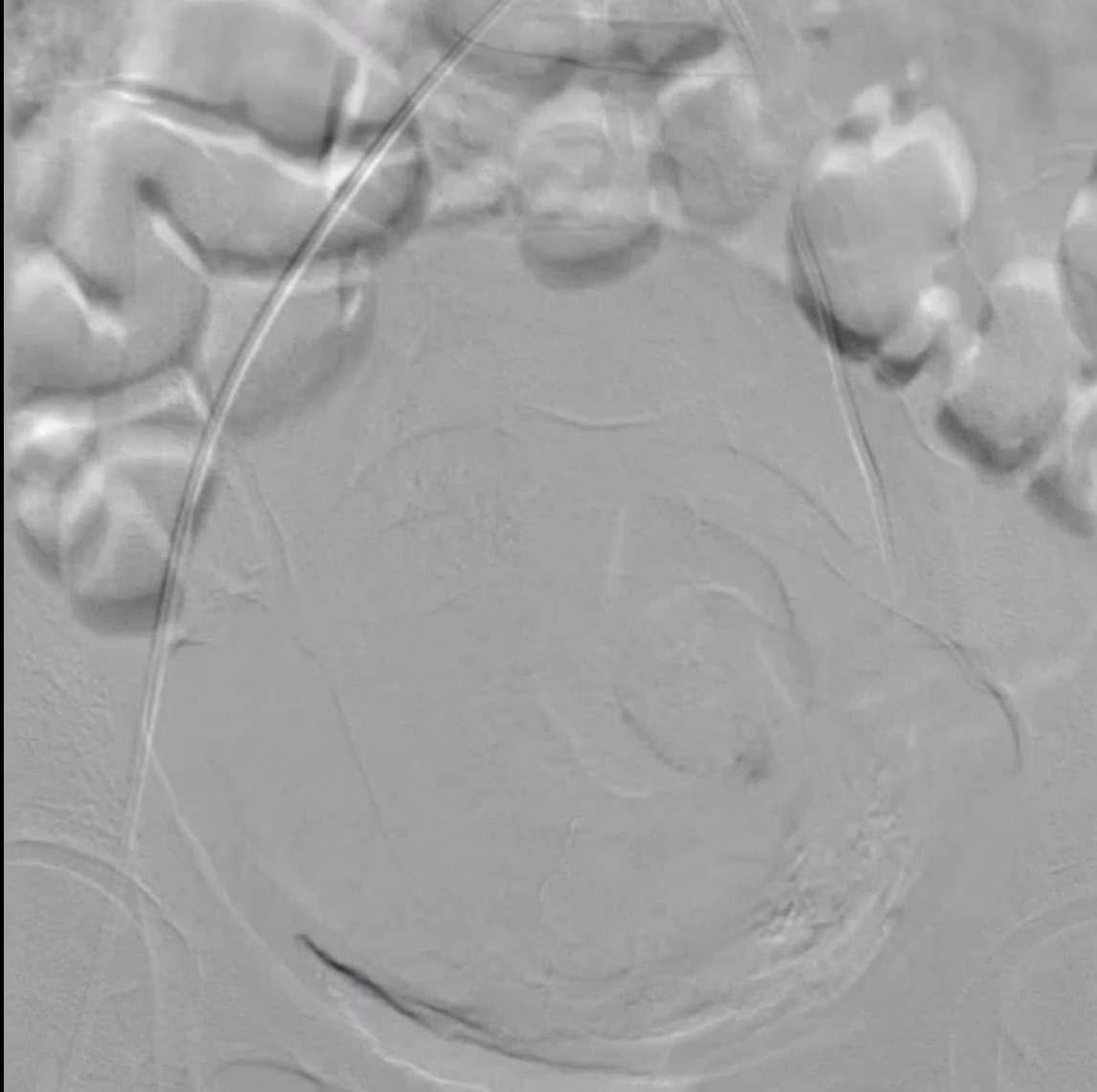

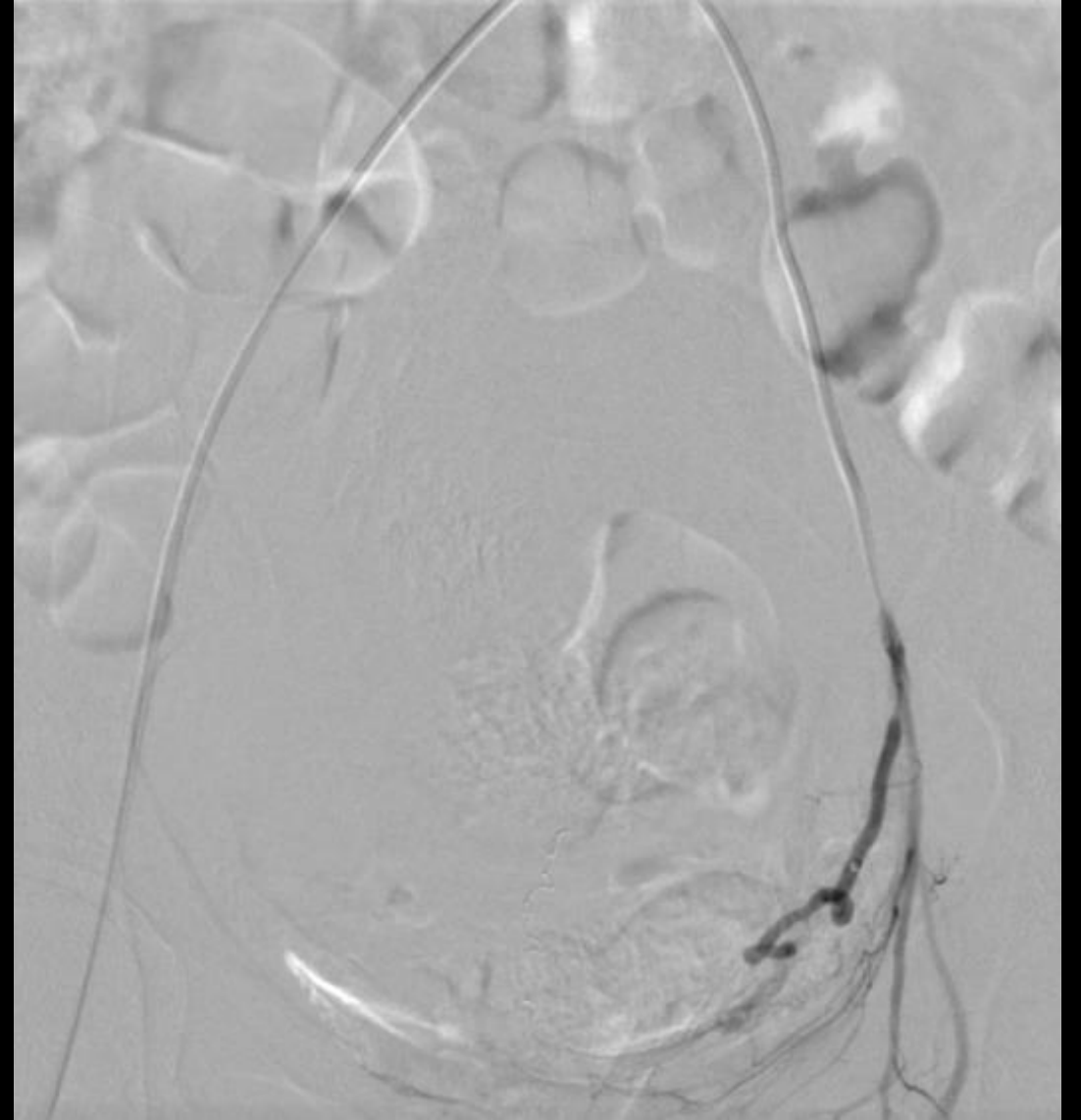

Angiografias Tratamento



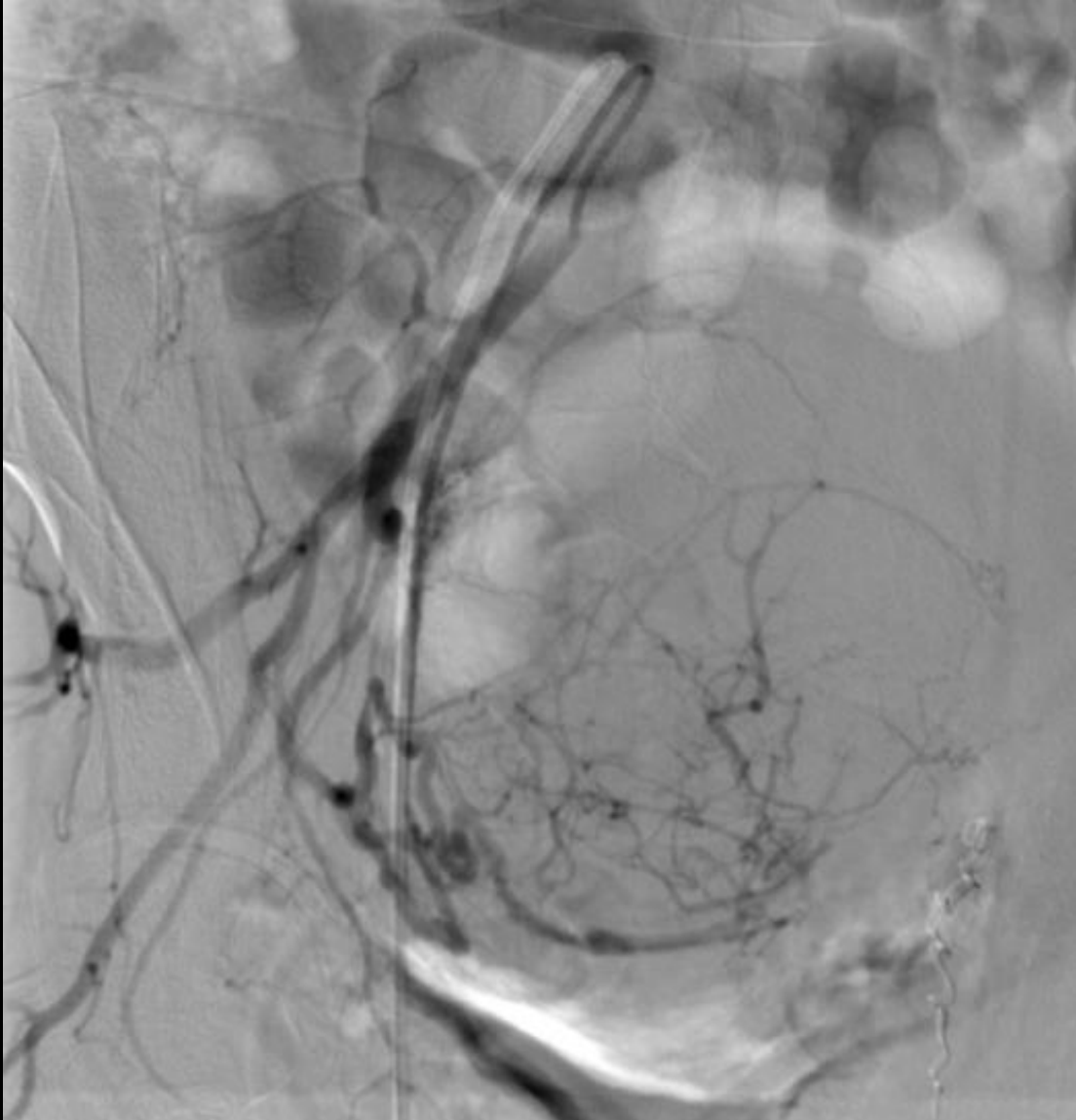

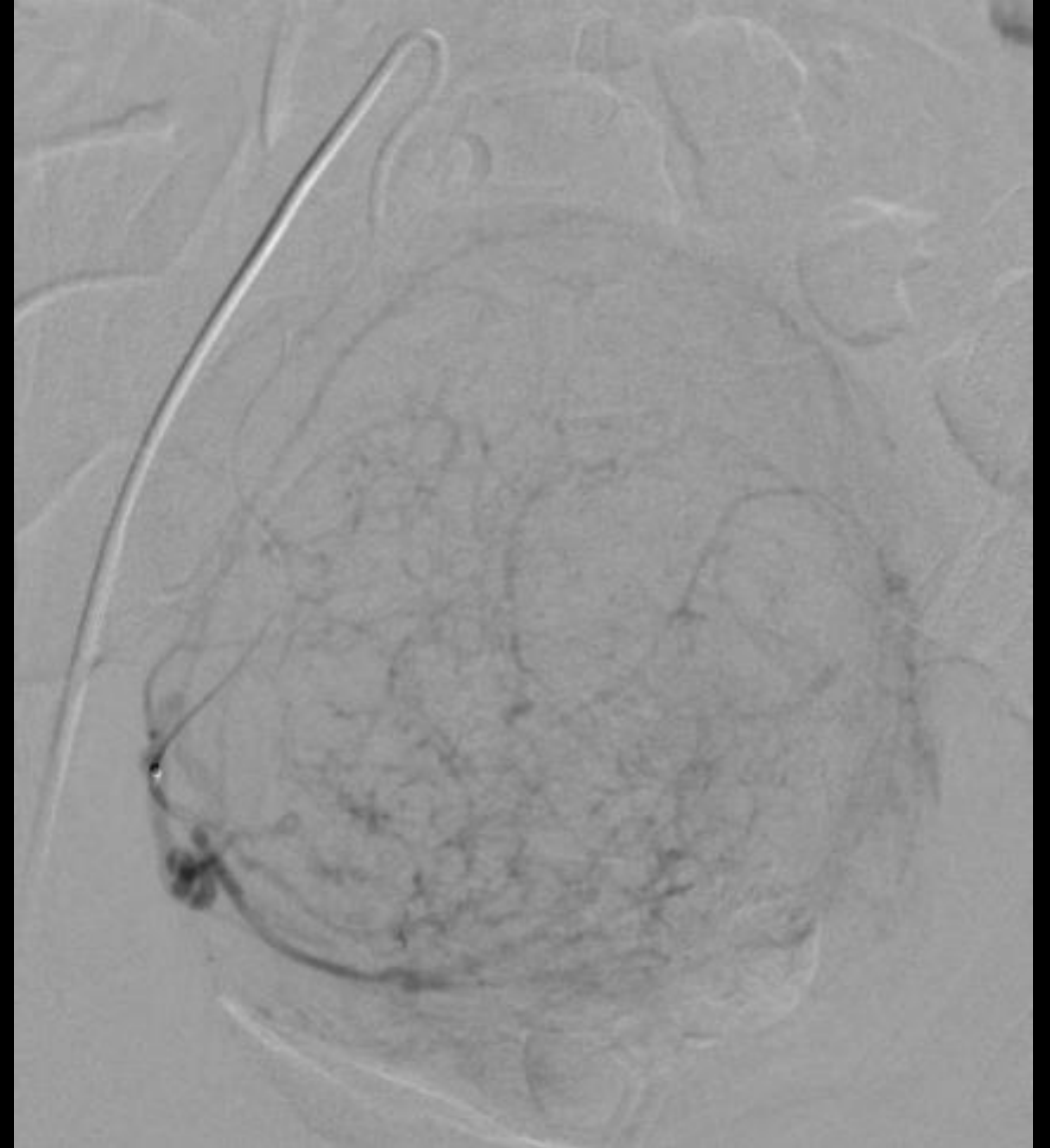

Angiografias Tratamento



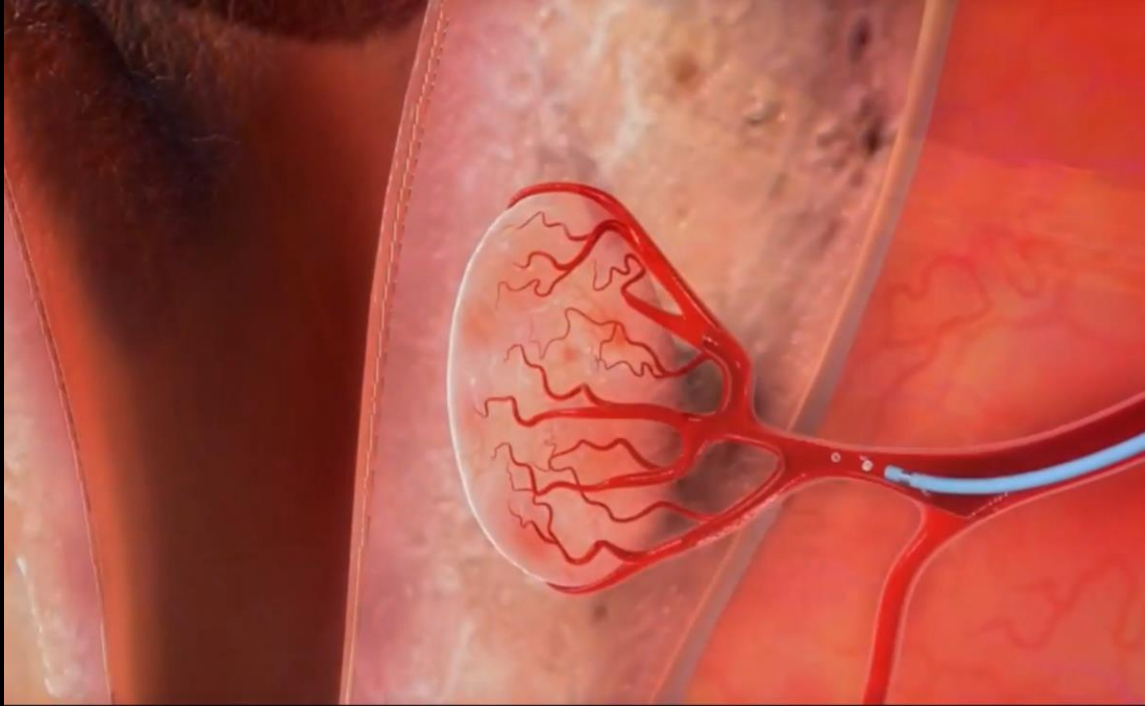

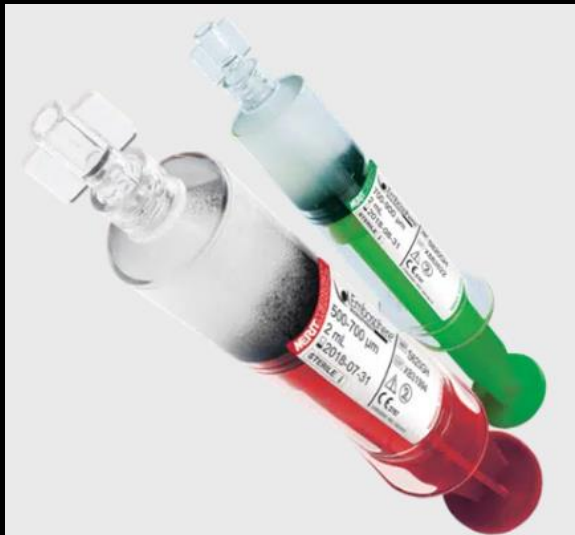

**Embolização c/ Embosphere
500-700 e 700-900 μ m**



Angiografias Tratamento



EVOLUÇÃO CLÍNICA:

Paciente evoluiu sem intercorrências, recebendo alta hospitalar com analgesia.

MATERIAIS:

INTRODUTOR CATETER FIO GUIA	Introdutor 5F Cateter Mikaelson 5F Hidrofílico 0,035" x 260cm Terumo
ESPECIAL	Microcateter Maestro Swan Neck Microguia Avigo 0,014x205cm Embosphere 500-700micras Embosphere 700-900micras
	01 Conector Y